LATERODESVIACION

Vista frontal



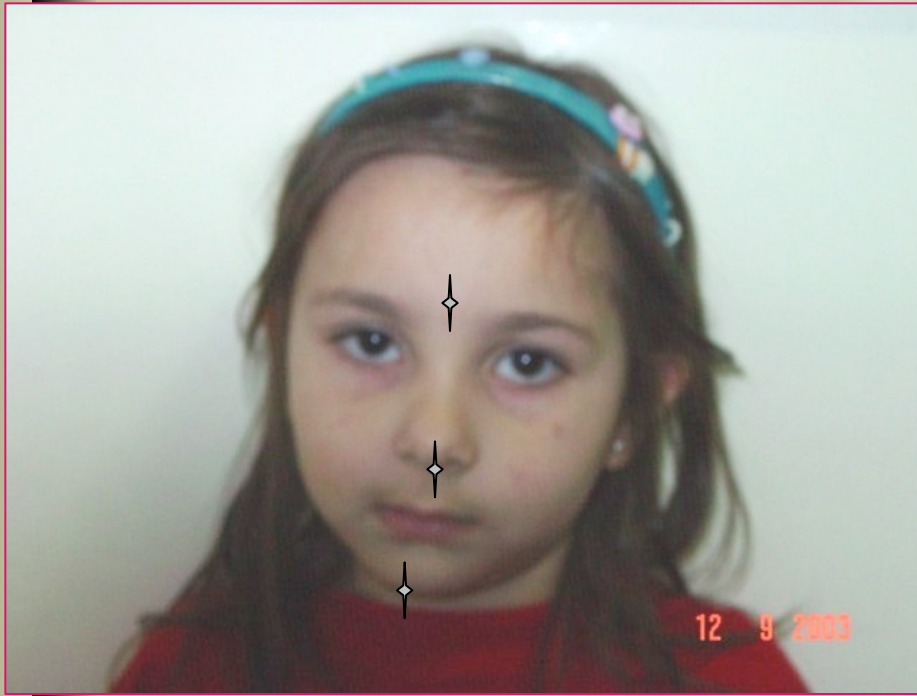

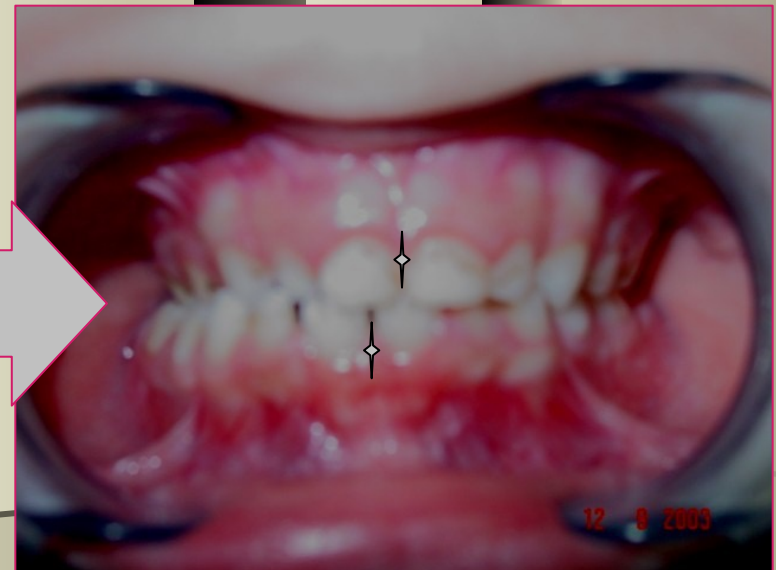

Línea media dentaria

Perfil



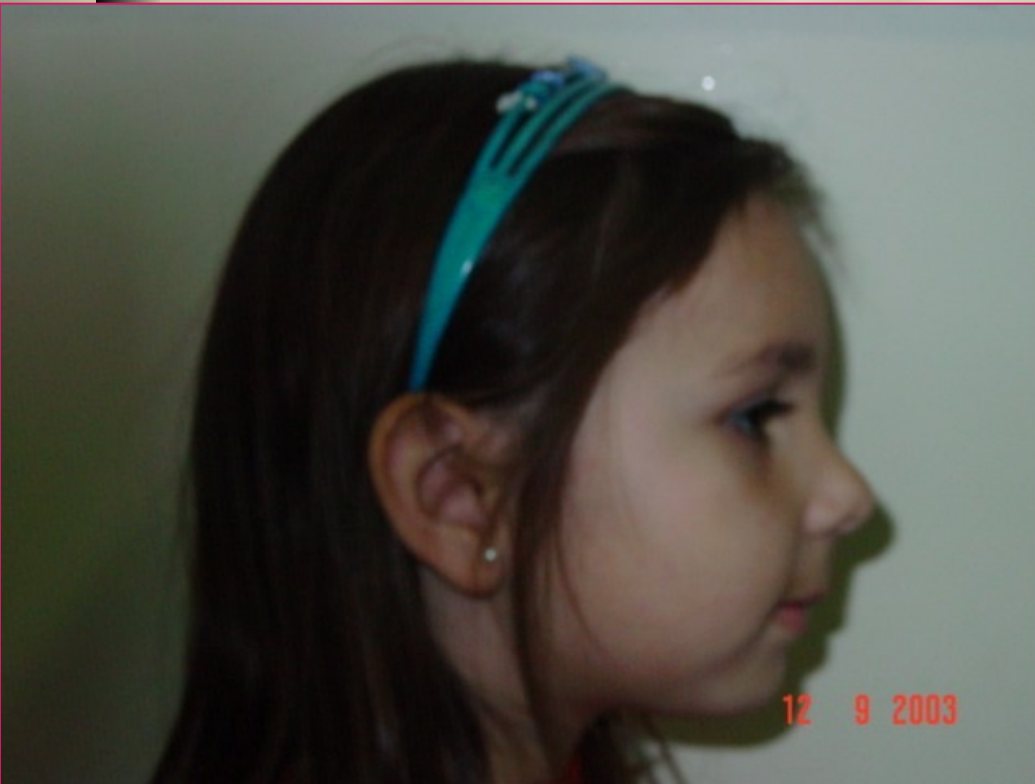

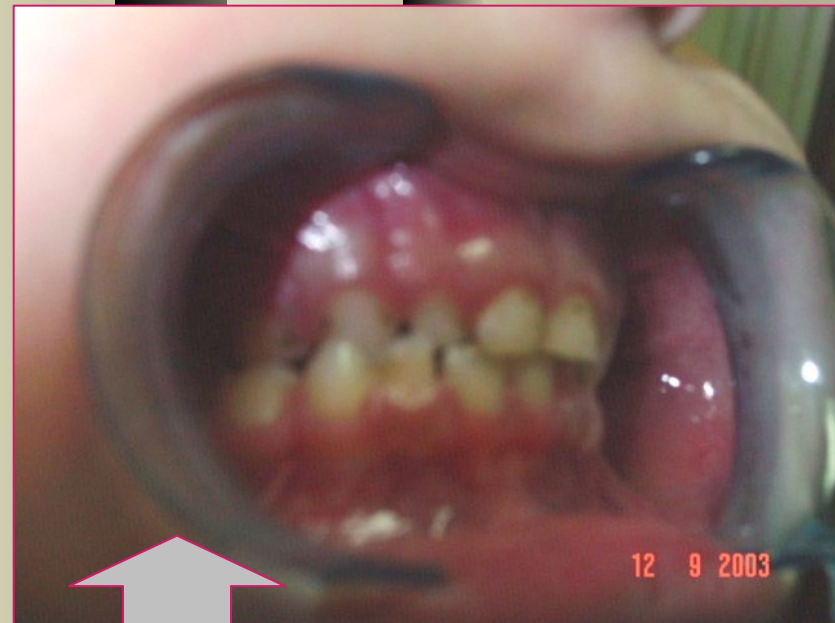

Inversión lateral

Aparatología



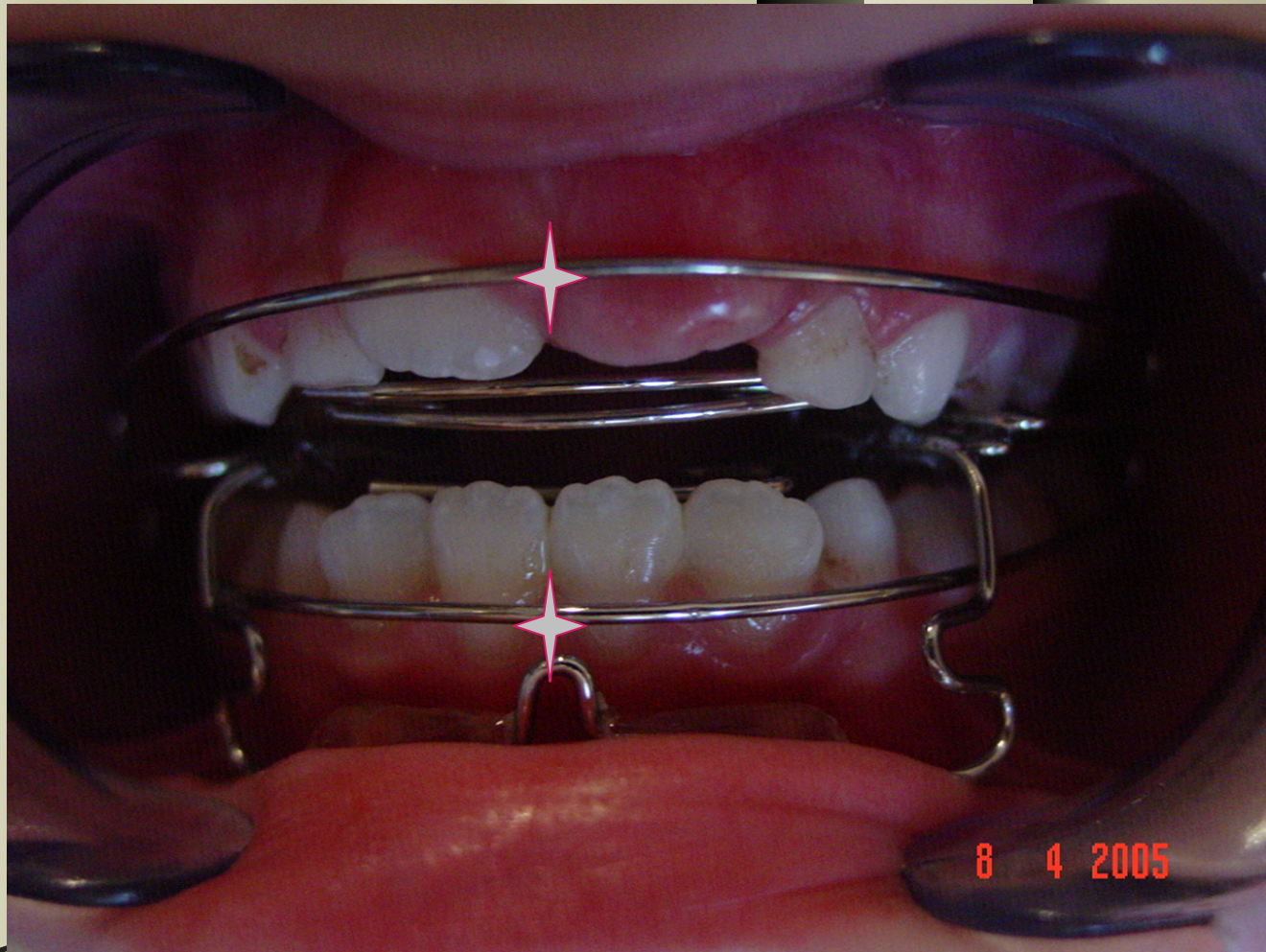

CORRECCION



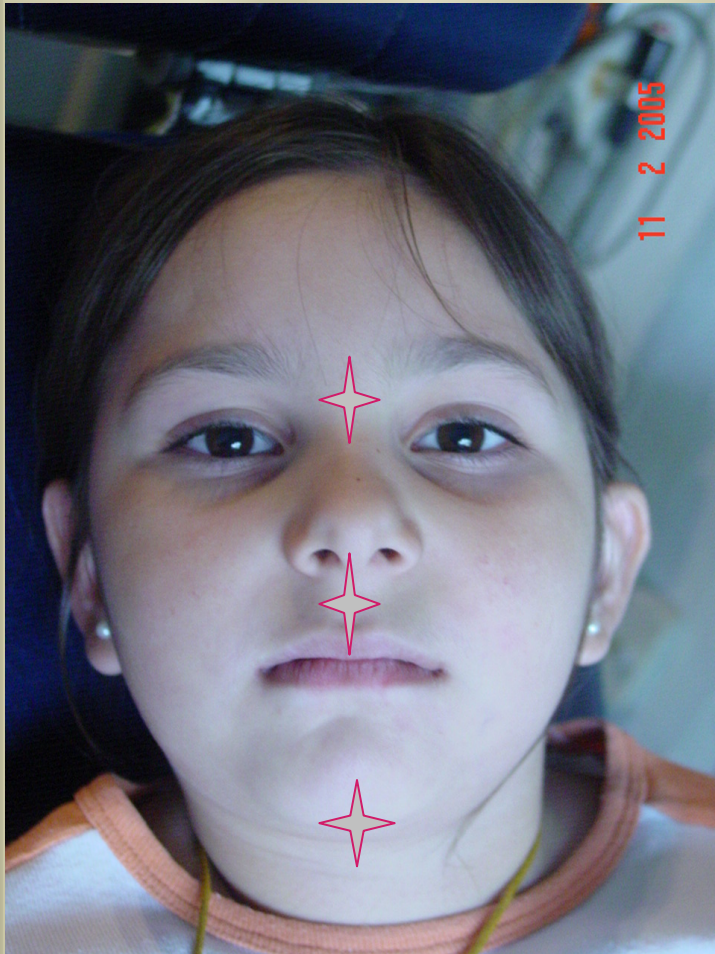

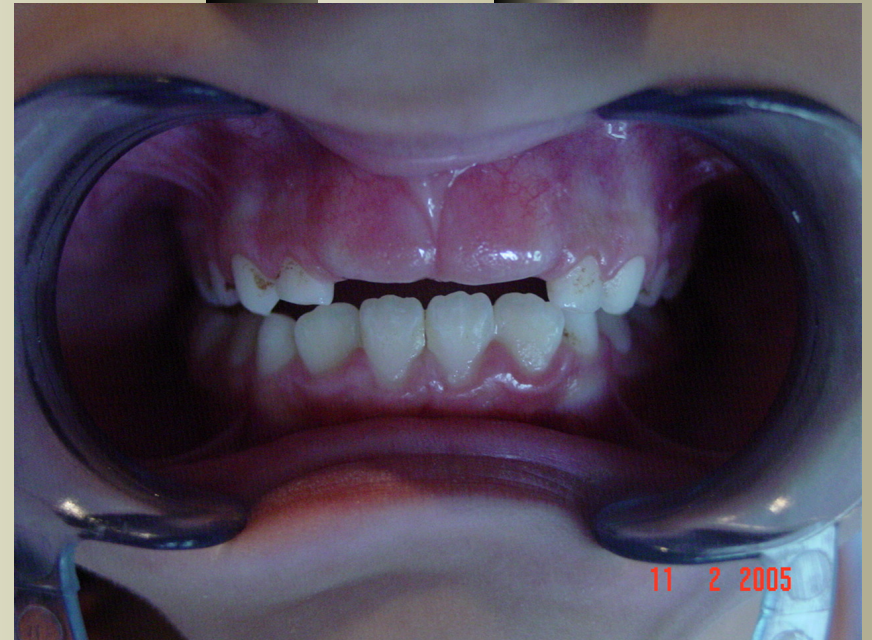

LATERODESVIACION (paciente adulta)



Evolución sin tratamiento previo. (fotos suministradas por la paciente)



Latero desviación en dentición Láctea

Evolución por falta de tratamiento

Desviación de la línea media



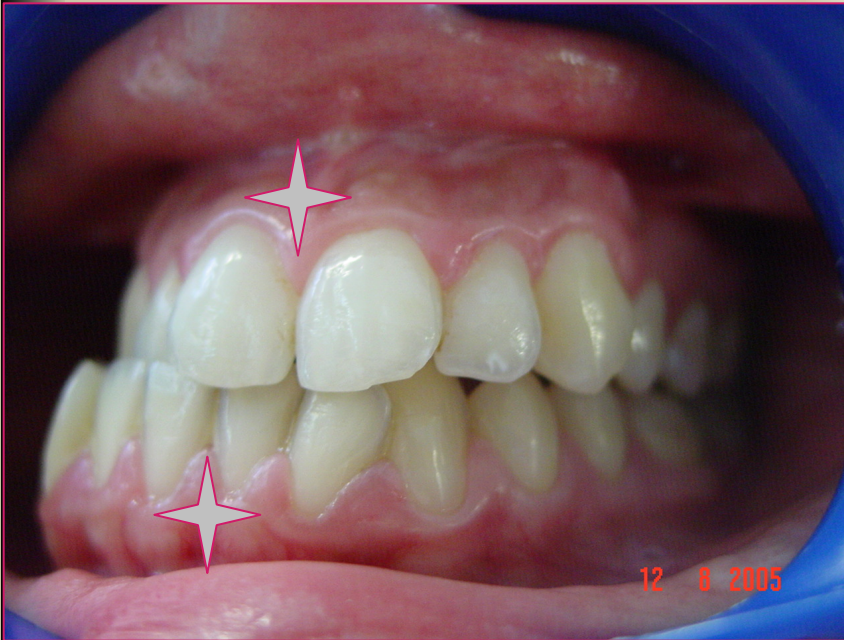

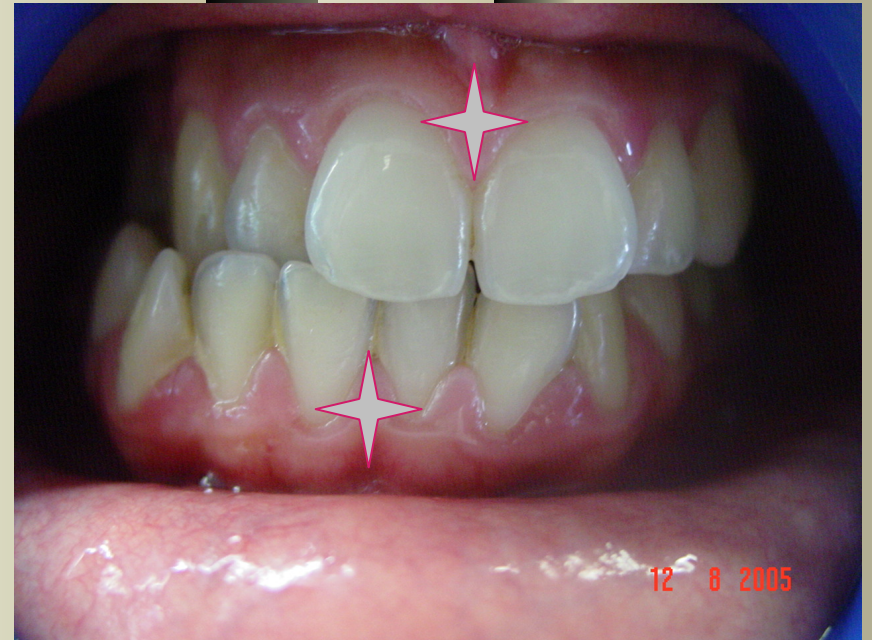

Placa masticante de relajación.



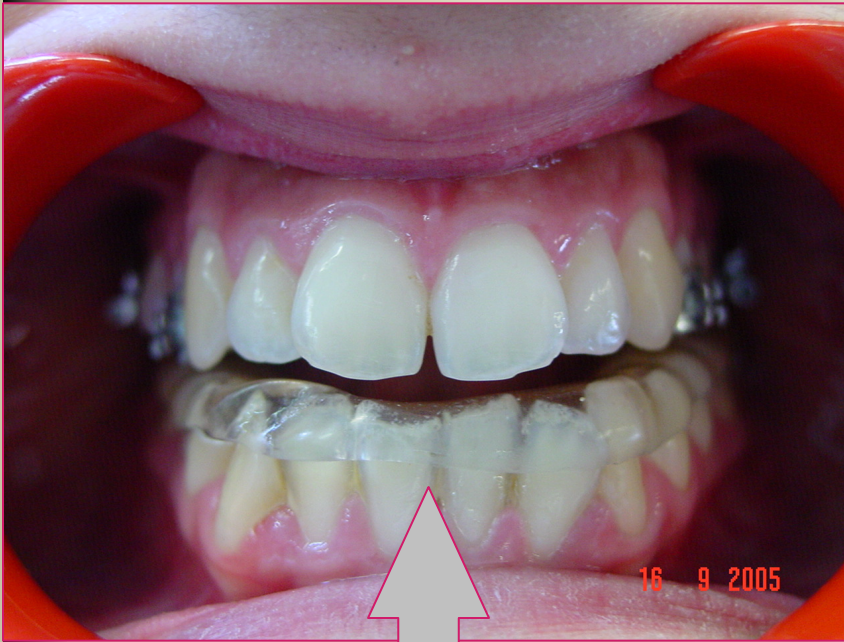

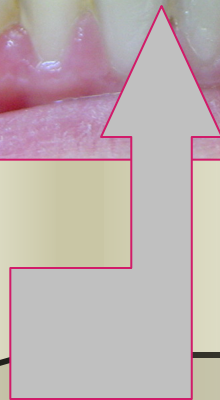

Coincidencia de líneas medias.

Placa masticante con el uso de T.E.N.S

- Se necesita la desprogramación muscular para encontrar el equilibrio , que en esta patología esta fuertemente alterado.
- El uso de T.E.N.S es de rigurosa necesidad.
- Obtenido el levante de la dimensión vertical y el centrado mandibular mediante la placa de reposo.
- Se procede al armado ortodoncico

DISYUNCION PALATINA



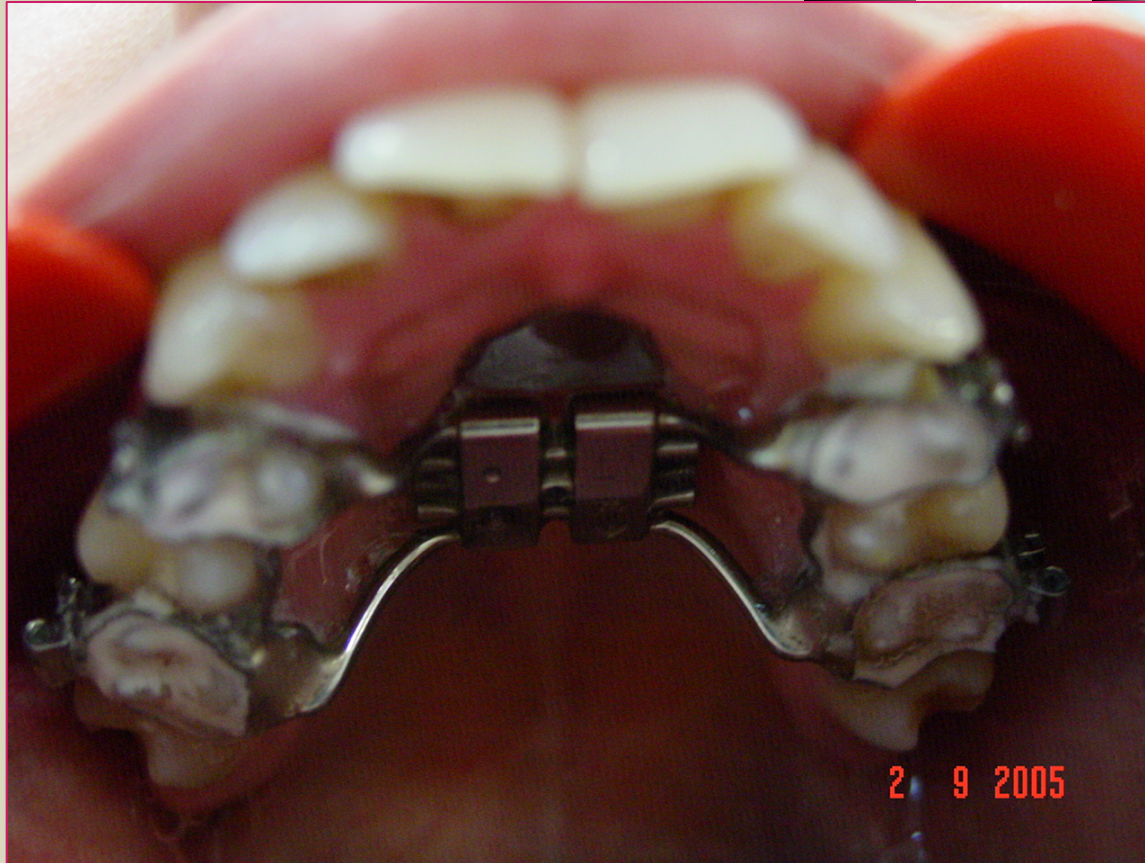

Se expande el maxilar superior por falta de correlación esquelética

Combinación con aparatología fija





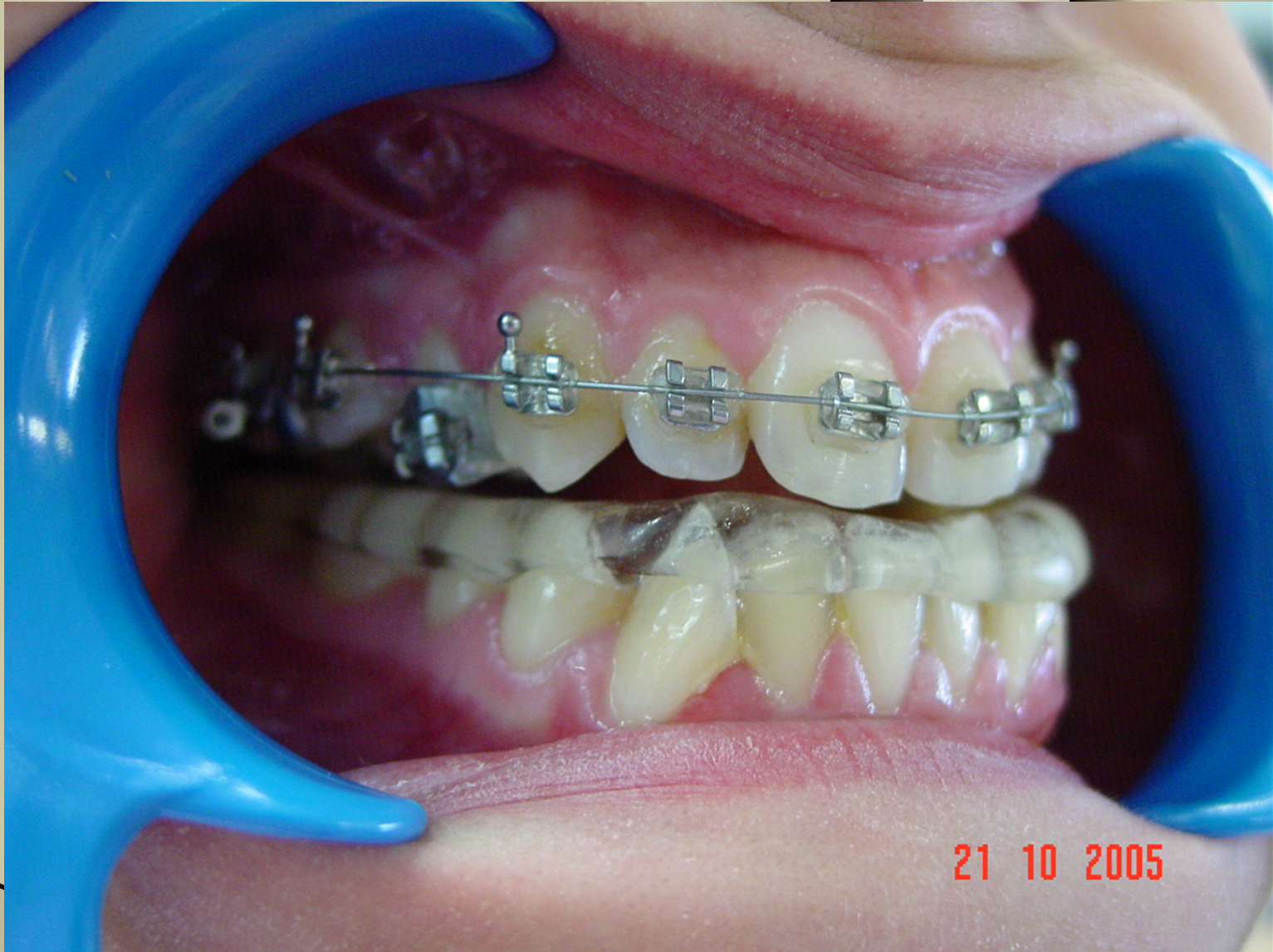

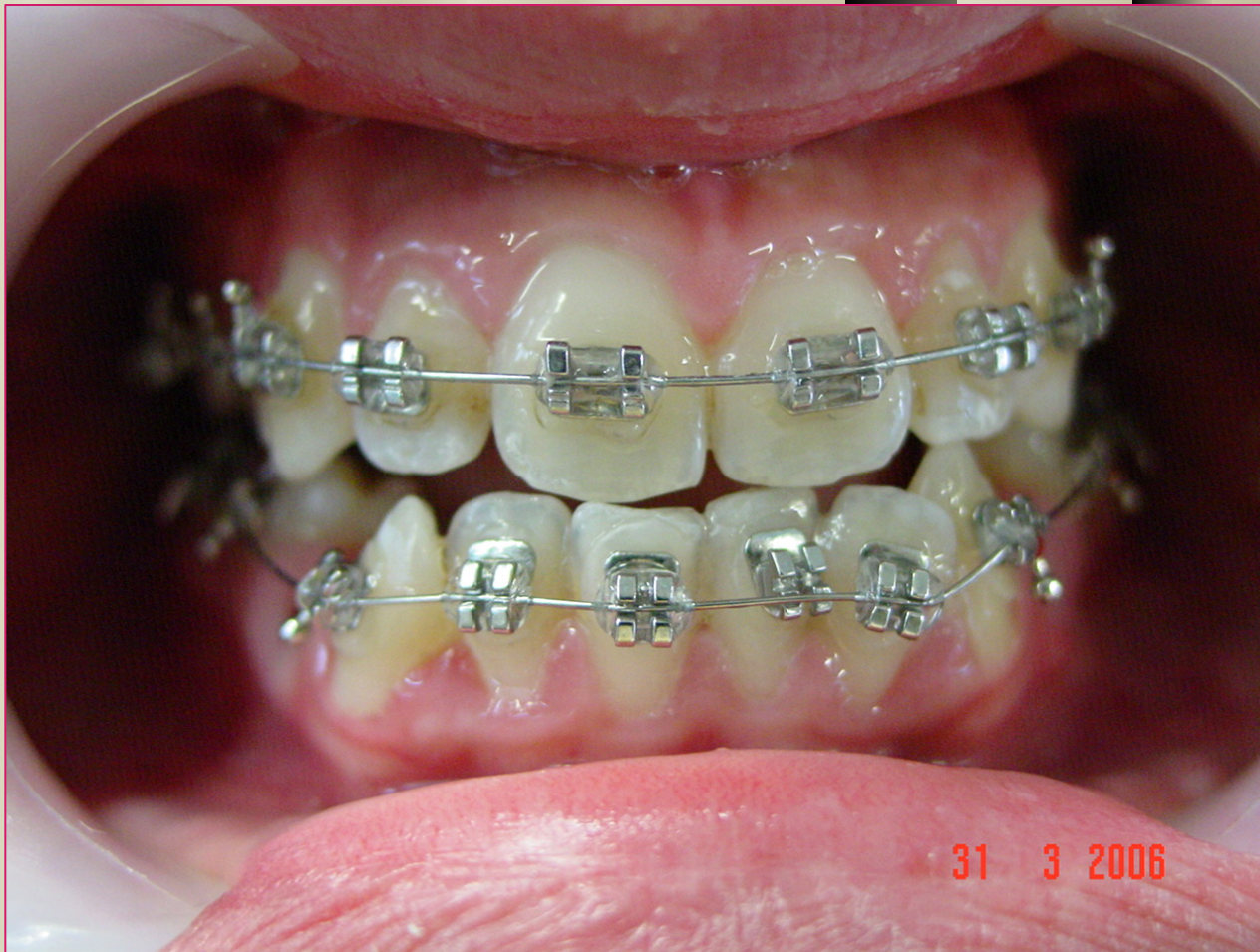

RESTABLECIDA LA CENTRICA



EVOLUCION



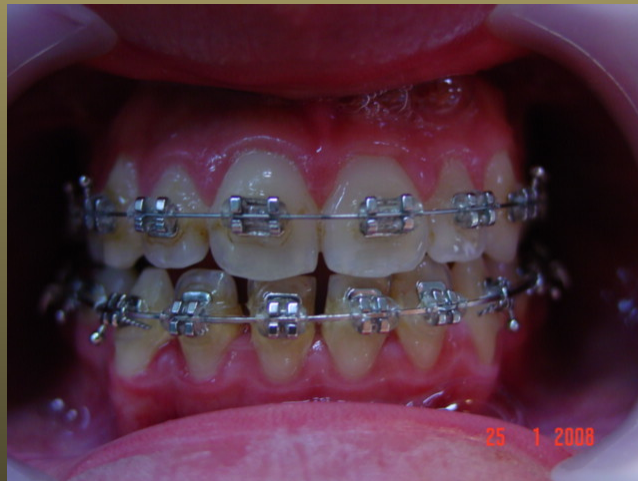

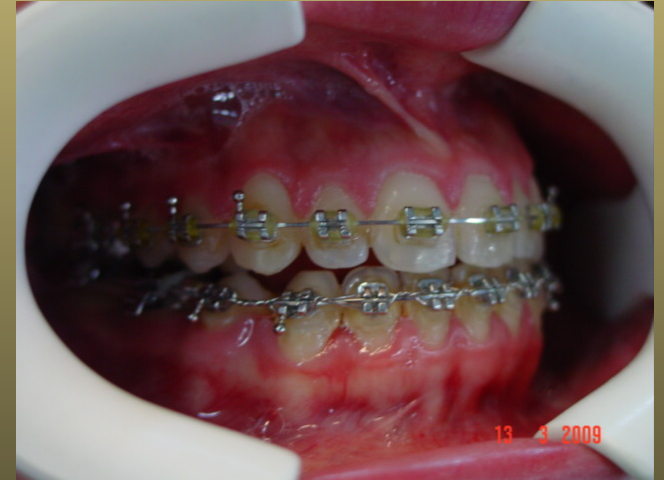

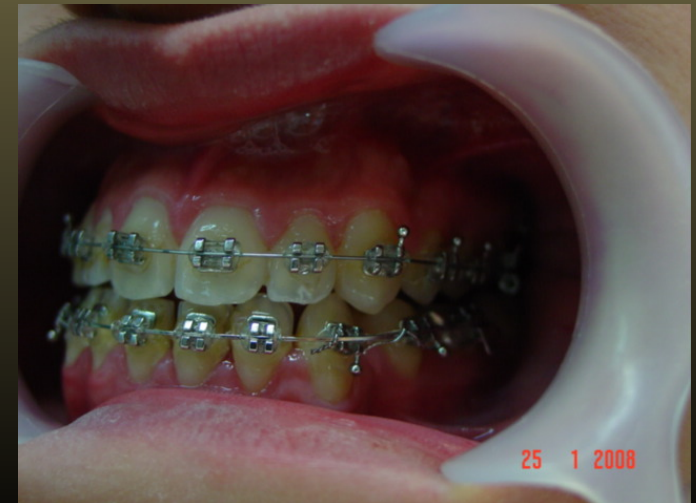

ARMADO INFERIOR



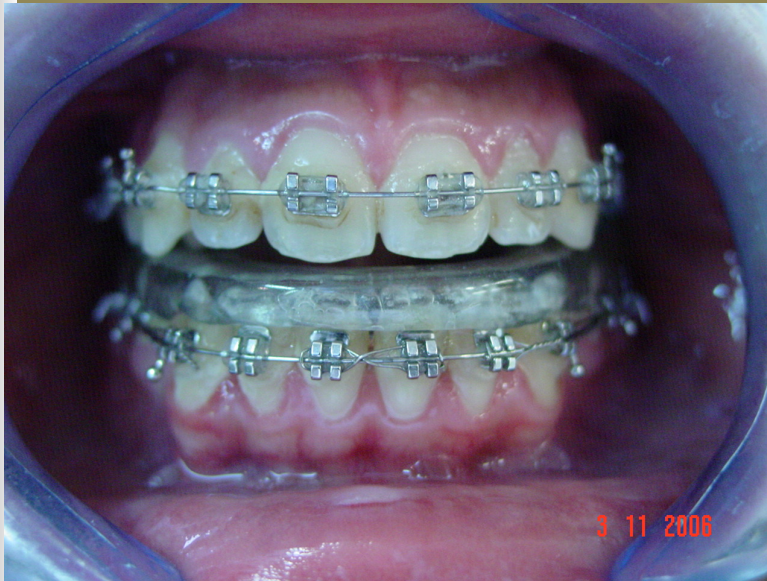

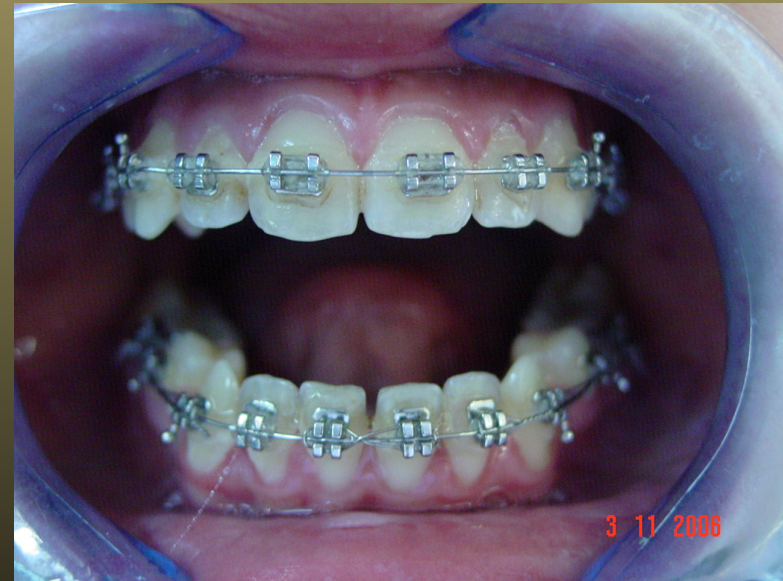

CENTRADO MANDIBULAR



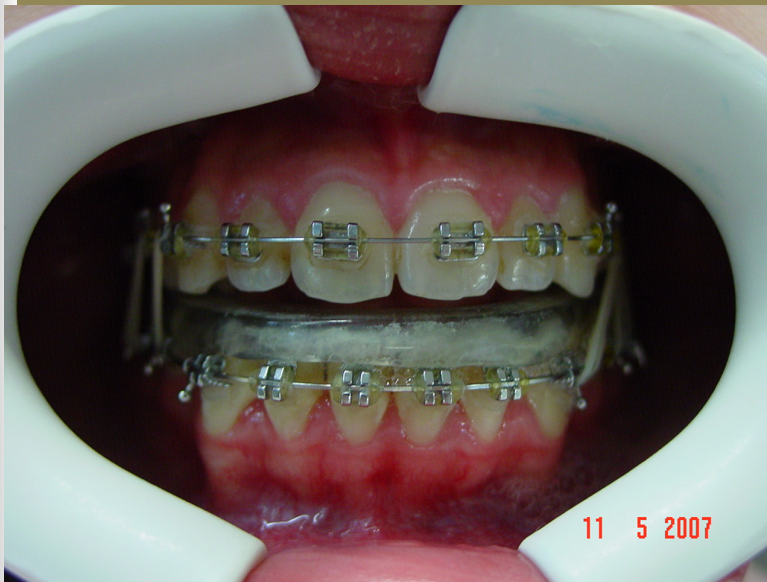

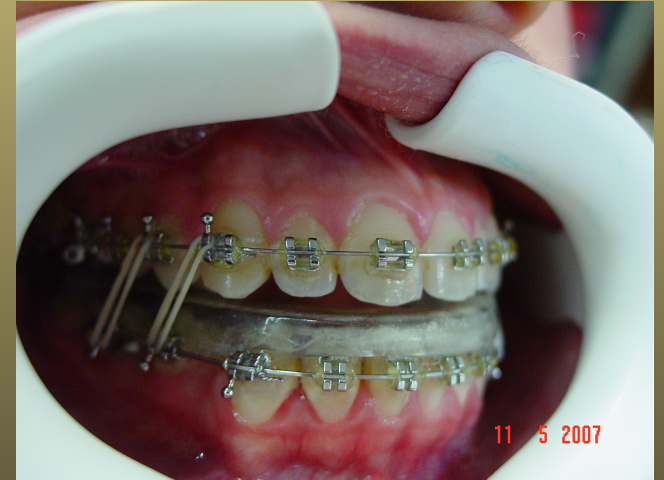

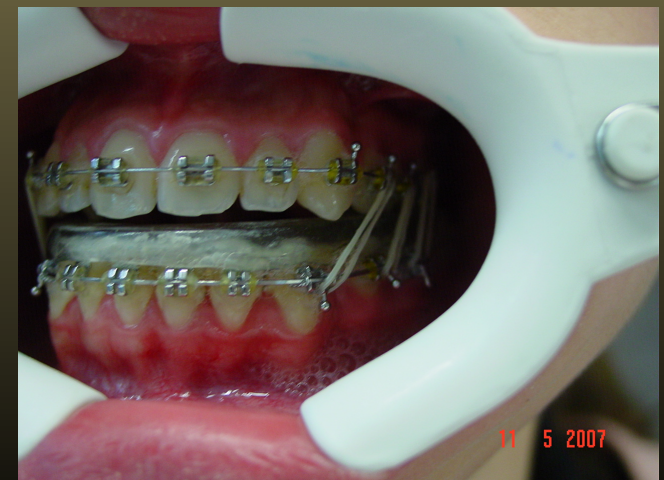

INTERVENCION TERAPIA MUSCULAR



EVOLUCION



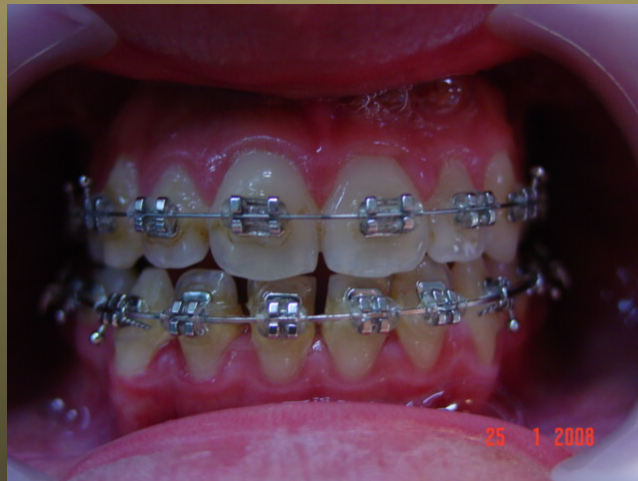

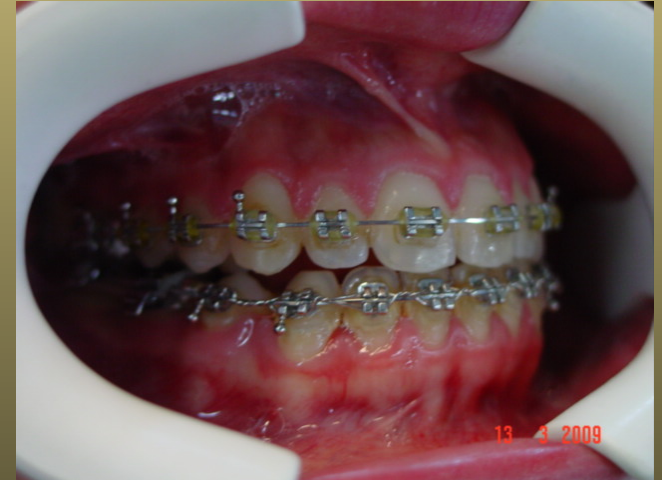

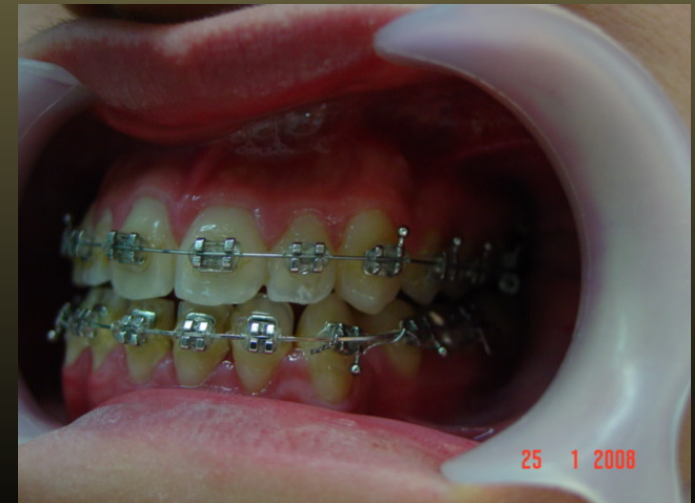

CONTENCION



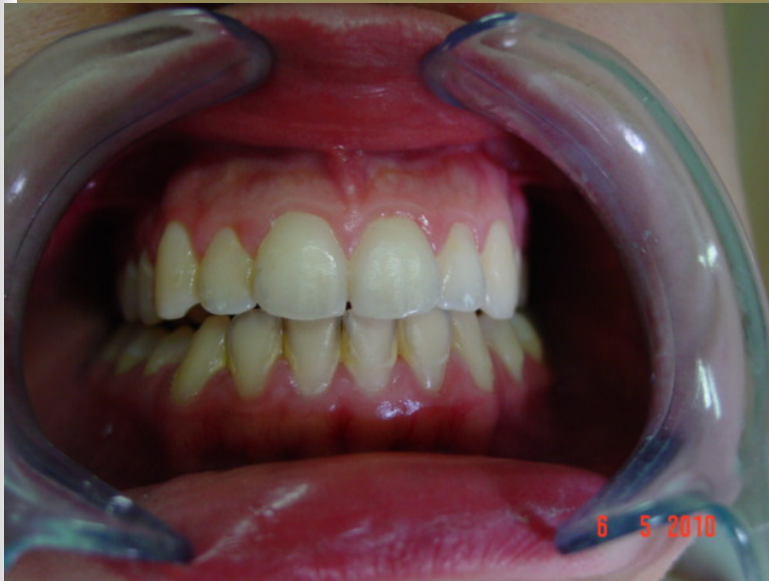

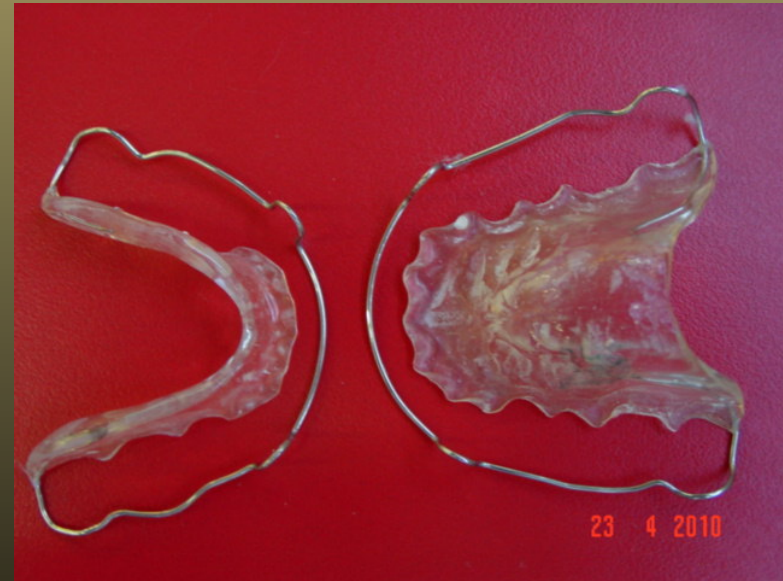

USO DE HAWLEY



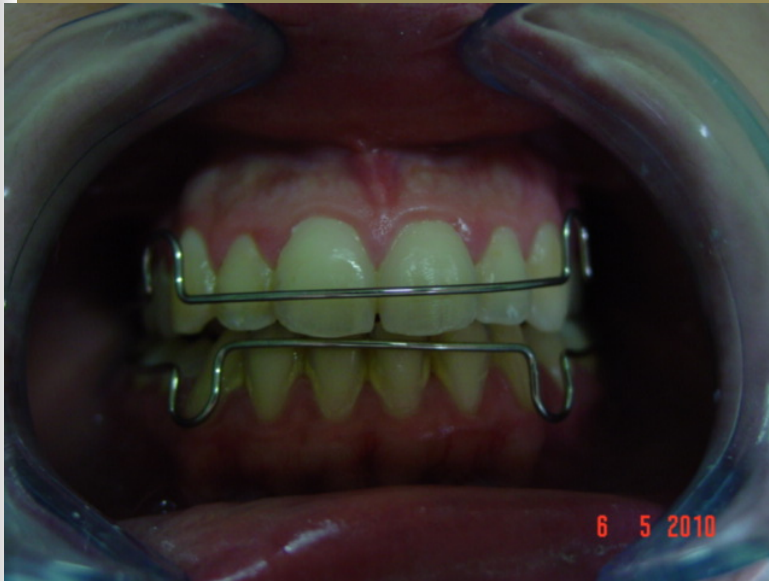

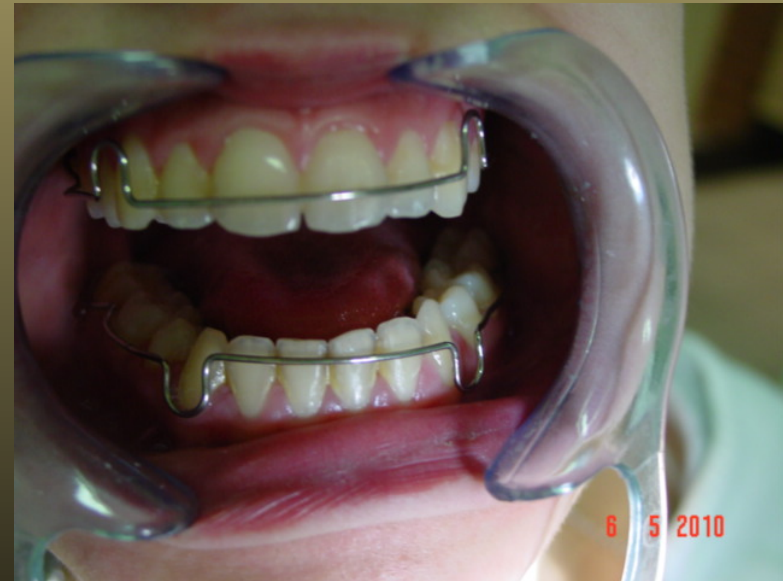

CENTELLOGRAMA 2009



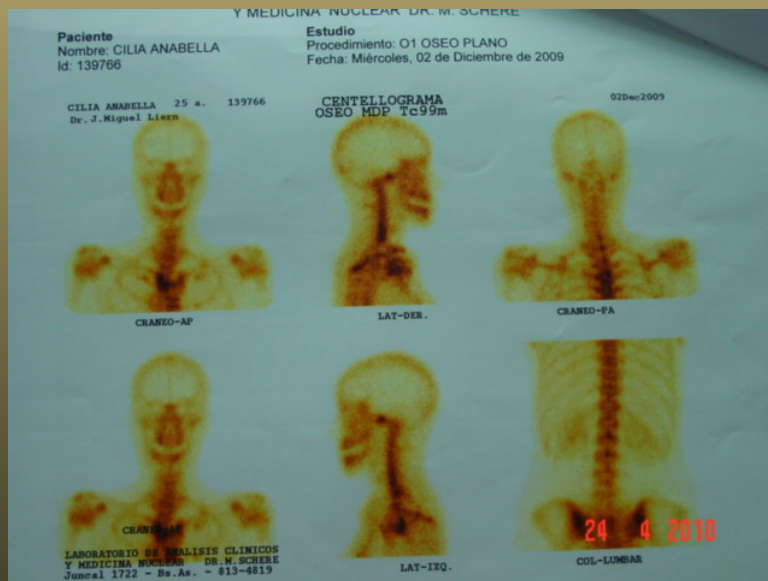

LABORATORIO DE ANALISIS CLINICOS
Y MEDICINA NUCLEAR DR. M. SCHERE

Junca 1722
1000 BUENOS AIRES
ARGENTINA

tel 4813-4819/4813
fax 4813-1998
schere@pcp.com.ar

Sra. Anabella Cilia
Dr. Hector Dubrovitsky
ANDAR: 139766-MN

CENTELLOGRAMA OSEO MDP-Tc99m
EN GAMACAMARA DE ARTICULACIONES
TEMPOROMAXILARES

Se inyectó 30 mCi de Tecnecio-99m-metilendifosfonato, (Tc-99m-MDP), con registro de imágenes de cráneo y columna, a las 3 horas en un sistema gamacámara digital ADAC Pegasys, computador Sun Microsystems.

En las diferentes imágenes obtenidas en la gamacámara se observa normal distribución del radiofármaco en las áreas exploradas.
No se evidencia una diferencia de captación significativa entre ambos lados.
Las relaciones de captación se encuentran dentro de los valores de la normalidad.

Se guardan las imágenes en medio magnético para el caso de requerirse consulta posterior.

Dra. Mabel Nirenberg
Medica M.P. 50423
Medicina Nuclear

Dr. Daniel B. Schere
Medico MP 32713
Medicina Nuclear

2 de diciembre de 2009. - mdb

RETIRO DE APARATOLOGIA



